『ひとりでこなす外科系外来処置ガイド』（2013年4月1日 第1版第1刷）p81の図1の写真の天地が逆になっておりました。ここに深くお詫びいたし、訂正申し上げます。

(2013年4月1日 メジカルビュー社編集部)

p81 図1 spiculaを伴うマンモグラフィ

誤



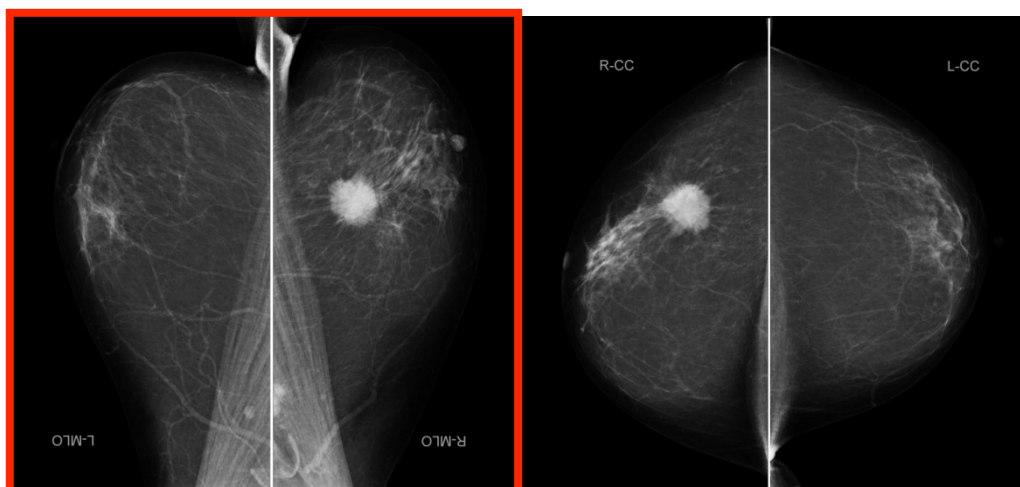

正



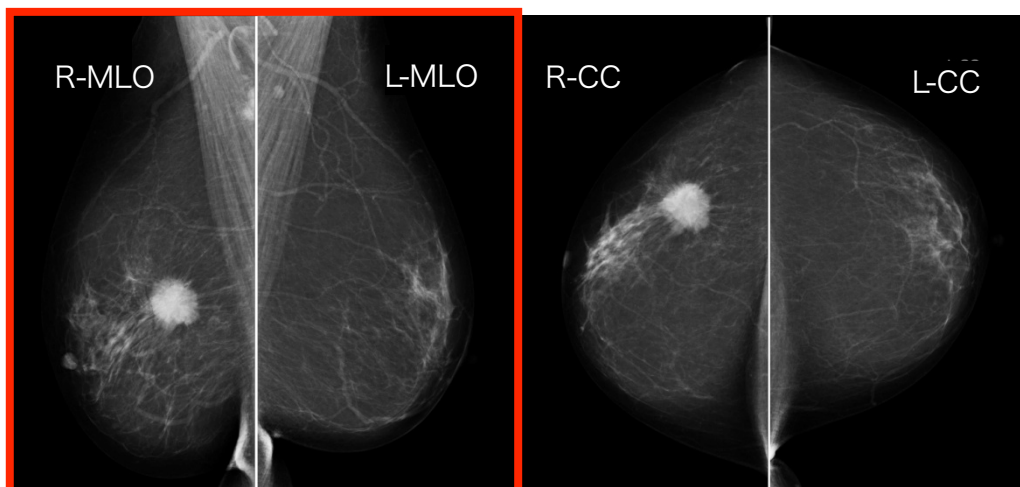

左2枚がMedio-Lateral Oblique (MLO) 撮影，右2枚がCranio-Caudal (CC) 撮影。右乳腺にspiculaを伴う腫瘤を認める（対側乳腺も呈示）。